



Leitfaden für die standardisierte Mundschleimhautuntersuchung

Inspektion der Lippen bei geschlossenem und geöffnetem Mund



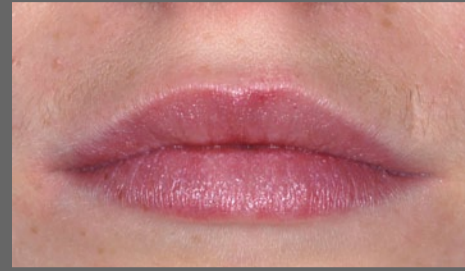

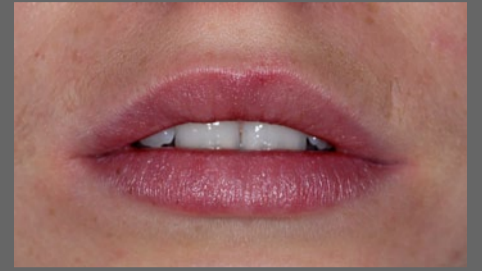

Beidseitige Inspektion der Kommissuren, der Wangenschleimhaut und des lateralen Vestibulums von ventral nach dorsal

Inspektion der Lippenmukosa, des labialen Vestibulums und der Lippenbändchen bei halb geöffnetem Mund



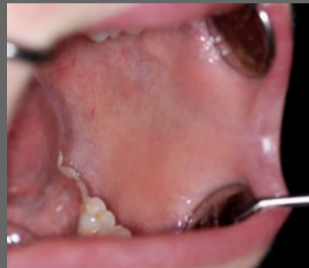

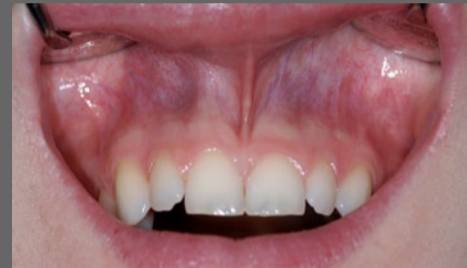

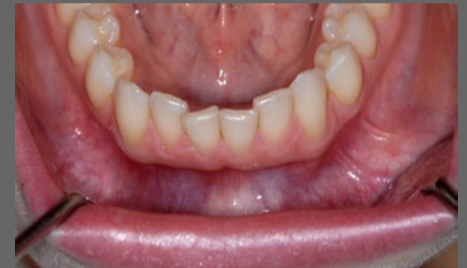

Inspektion des Zungenrückens und der Zungenunterseite

Beidseitige Inspektion der Zungenränder



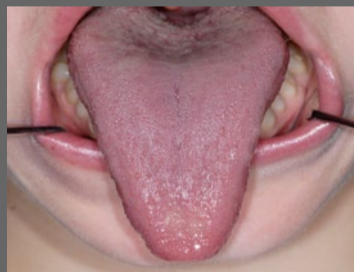

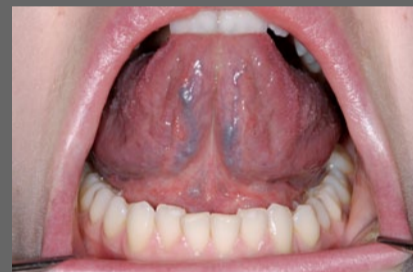

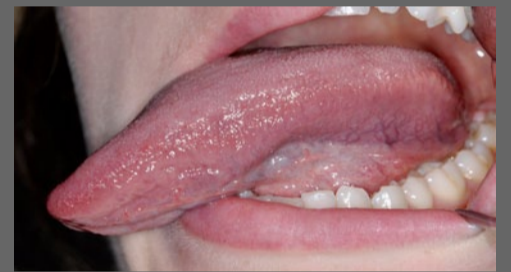

Inspektion der Alveolarfortsätze von labial, lingual und palatinal von rechts nach links

Beidseitige Inspektion des seitlichen Mundbodens



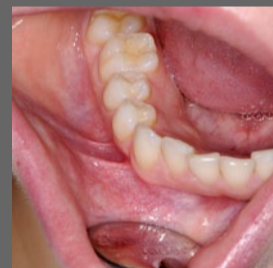

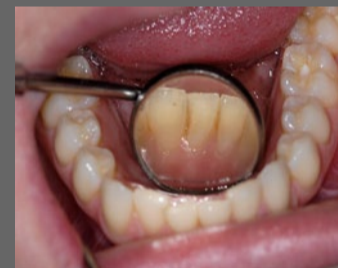

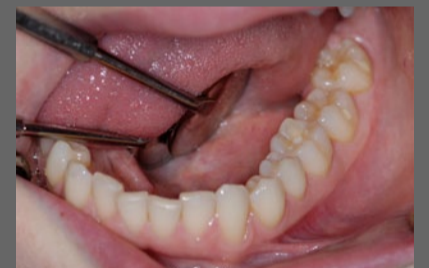

Inspektion des Mundbodens

Inspektion des harten Gaumens

Beidseitige Inspektion der Tuberregion



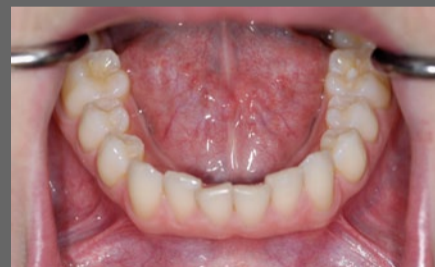

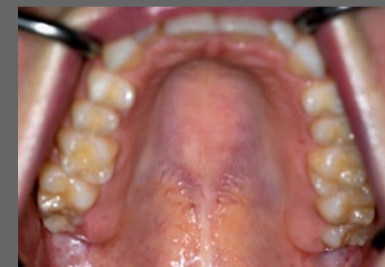

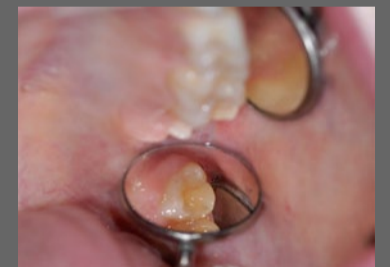

Inspektion des weichen Gaumens, der Uvula und des Rachens

Alle verdächtigen Läsionen sollten mit zwei oder drei Finger durch gegenläufige Bewegungen palpiert werden

